

























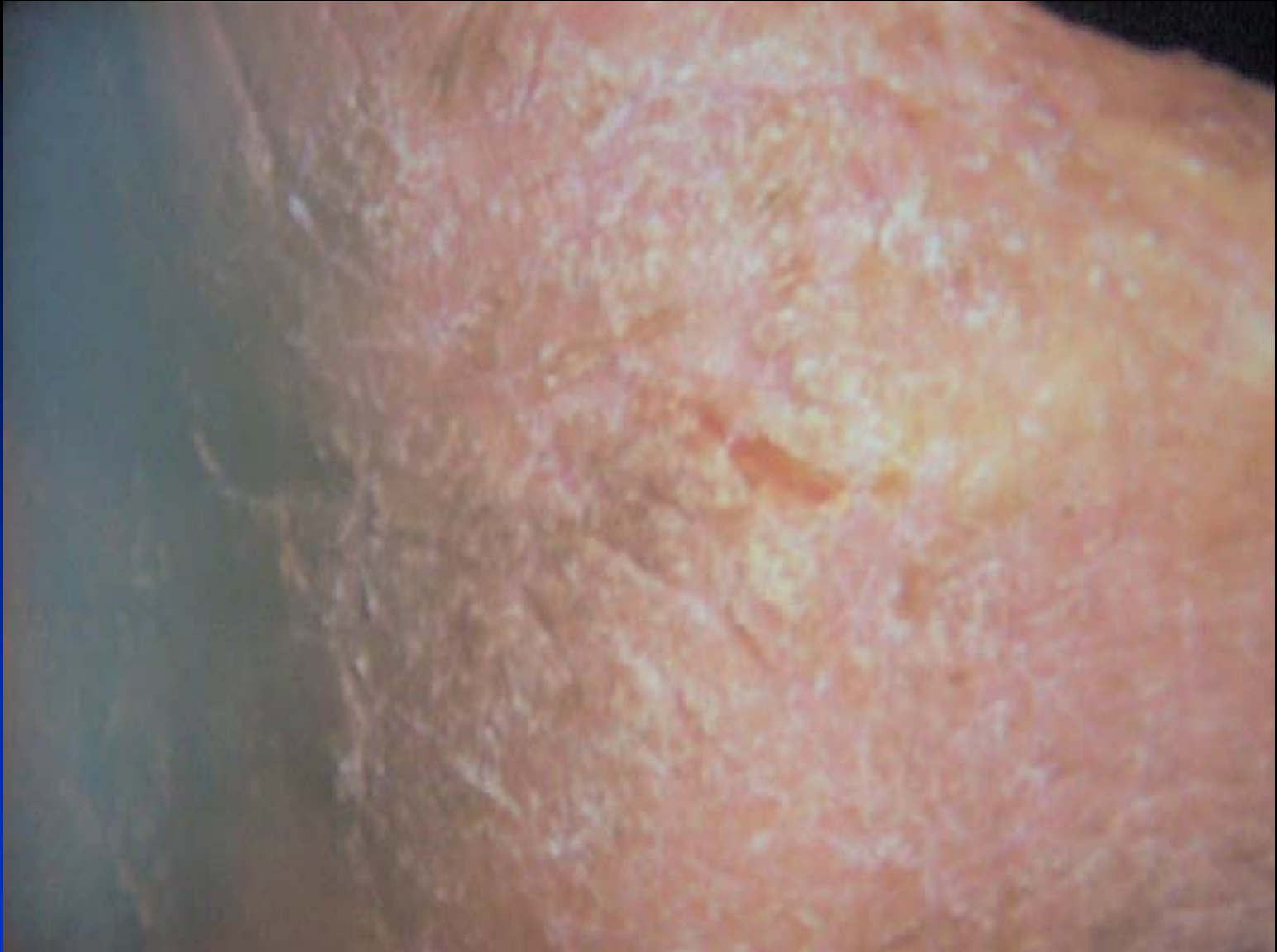














2

2

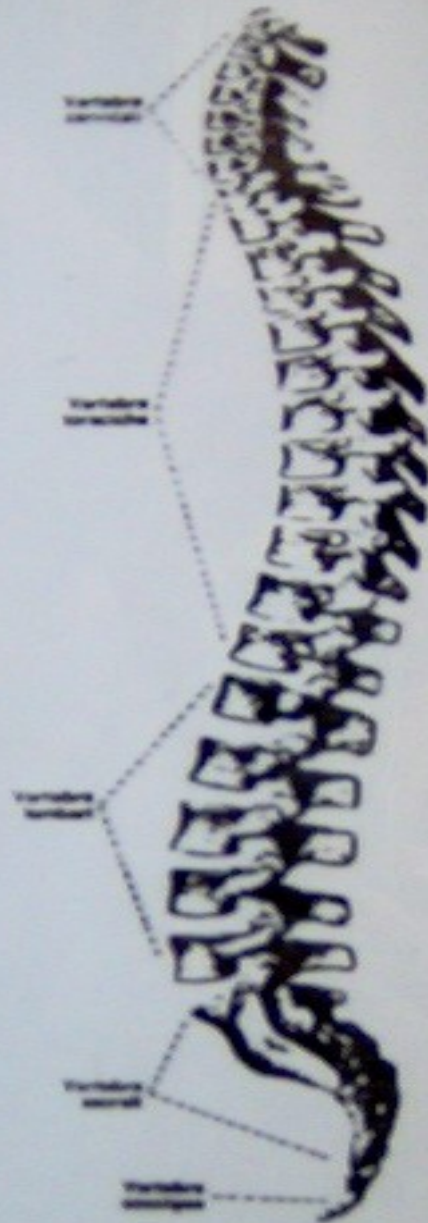

Colonna vertebrale, veduta di lato.



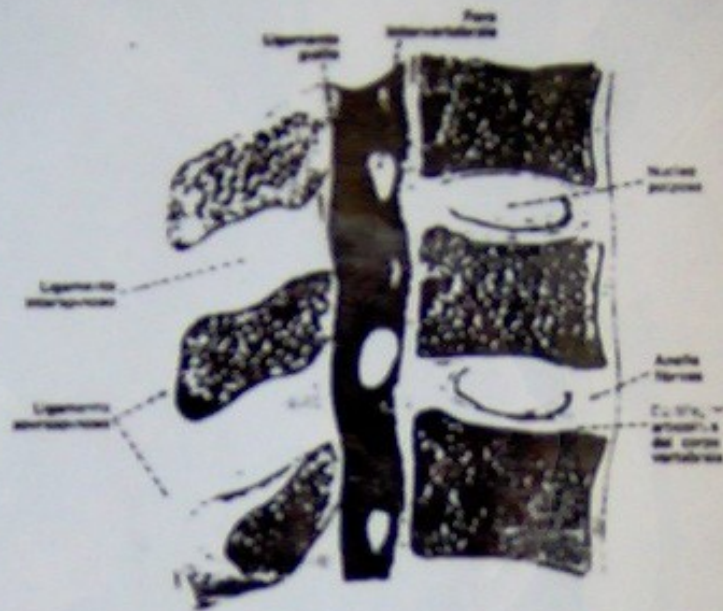

Disco intervertebrale, visto in una sezione sagittale mediana di un segmento di colonna vertebrale.



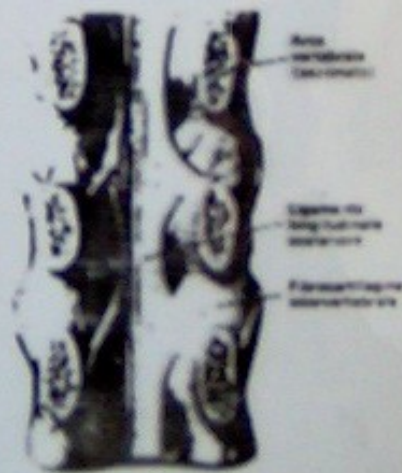

Ligamentum longitudinalum anterius nel tratto lombare della colonna vertebrale, visto in sezione longitudinale.